

DILATACIÓN GÁSTRICA AGUDA

Carbonell-Tatay.A, Landete Molina. FJ, Torró Calatayud.R

DILATACIÓN GÁSTRICA AGUDA

Carbonell-Tatay.A, Landete Molina. FJ, Torró Calatayud.R

- PRESENTAMOS UNAS IMÁGENES, INTERESANTES POR SU CLARIDAD, EN LAS QUE SE APRECIA EL AUMENTO DEL TAMAÑO DEL ESTÓMAGO POR SU CONTENIDO GASEOSO.
- SE TRATA DE UNA PACIENTE DE 72 AÑOS, CON PATOLOGÍA CONCOMITANTE, EN LA QUE NO VAMOS A ENTRAR, PERO CUYO CUADRO CLÍNICO CONFUNDIÓ DE ENTRADA HASTA QUE SE REALIZARON UNAS RX DE ABDOMEN.
- EL PROBLEMA SE RESOLVIÓ CON LA COLOCACIÓN DE UNA SONDA NASOGÁSTRICA.
- LA CAUSA EN ESTE CASO FUE POR AEROFAGIA DURANTE UNA CRISIS DE ANSIEDAD HORAS ANTES DE ACUDIR AL SERVICIO DE URGENCIAS DEL HOSPITAL.

DILATACIÓN GÁSTRICA AGUDA

Carbonell-Tatay.A, Landete Molina. FJ, Torró Calatayud.R

- **EN ESTA RX SE APRECIA LA DILATACIÓN DEL ESTÓMAGO Y SU CONTENIDO AÉREO**



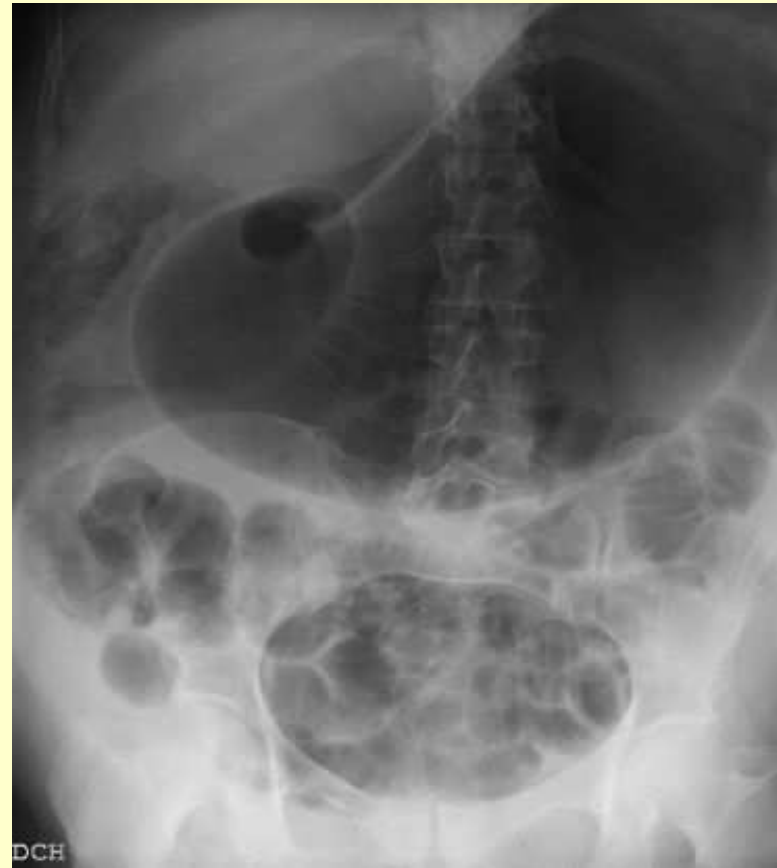

DILATACIÓN GÁSTRICA AGUDA

Carbonell-Tatay.A, Landete Molina. FJ, Torró Calatayud.R



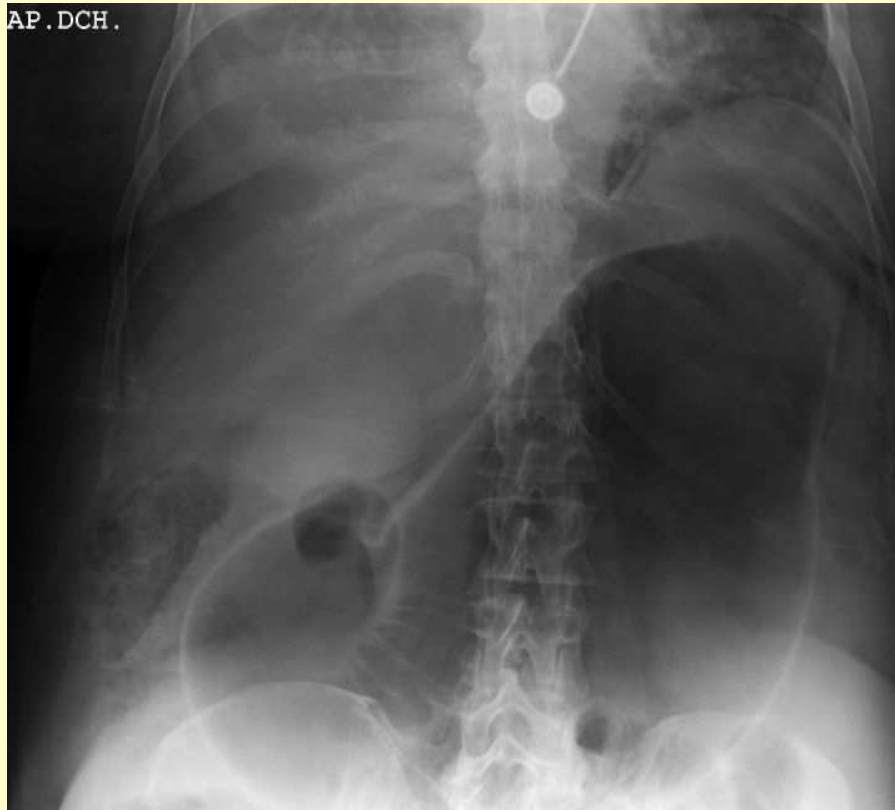

- **SE CONFIRMA CON OTRA RX DE LA MISMA PACIENTE.**
- **COMO SE PUEDE APRECIAR TODAVÍA NO TIENE COLOCADA LA SNG**

DILATACIÓN GÁSTRICA AGUDA

Carbonell-Tatay.A, Landete Molina. FJ, Torró Calatayud.R

